Anatomie der männlichen Geschlechtsorgane



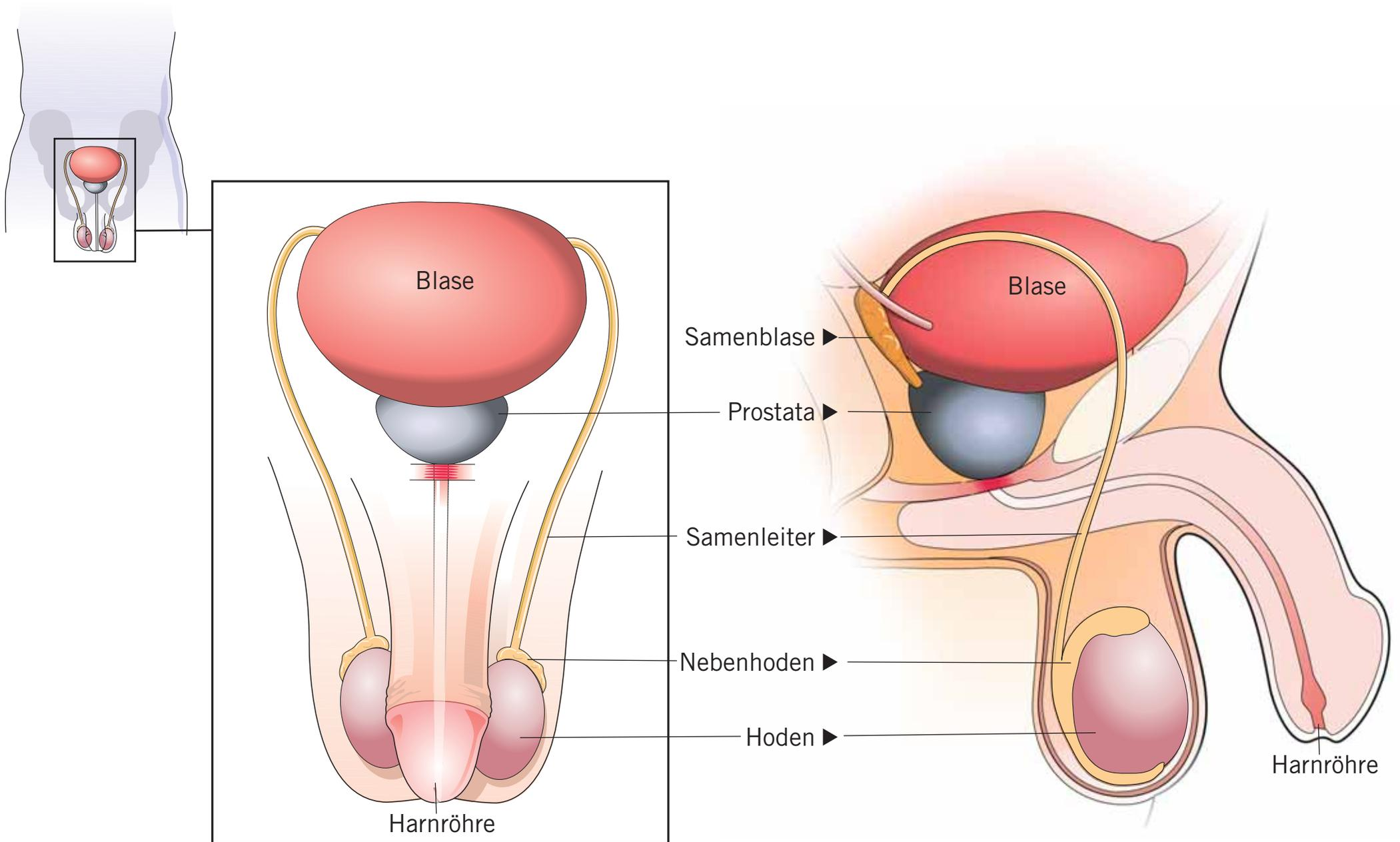

weiter zu Vasektomie in 6 Schritten ►

Vasektomie in 6 Schritten

1. Lokale Anästhesie (auf Wunsch auch Vollnarkose)

2. Durch einen kleinen Schnitt in den Hodensack wird der Samenleiter freigelegt
3. Der Samenleiter wird durchtrennt und ein Stück entfernt
4. Die Samenleiterenden werden verödet
5. Samenleiter werden abgebunden
6. Samenleiterenden werden in unterschiedlichen Schichten vernäht

Vasektomie erfolgreich abgeschlossen



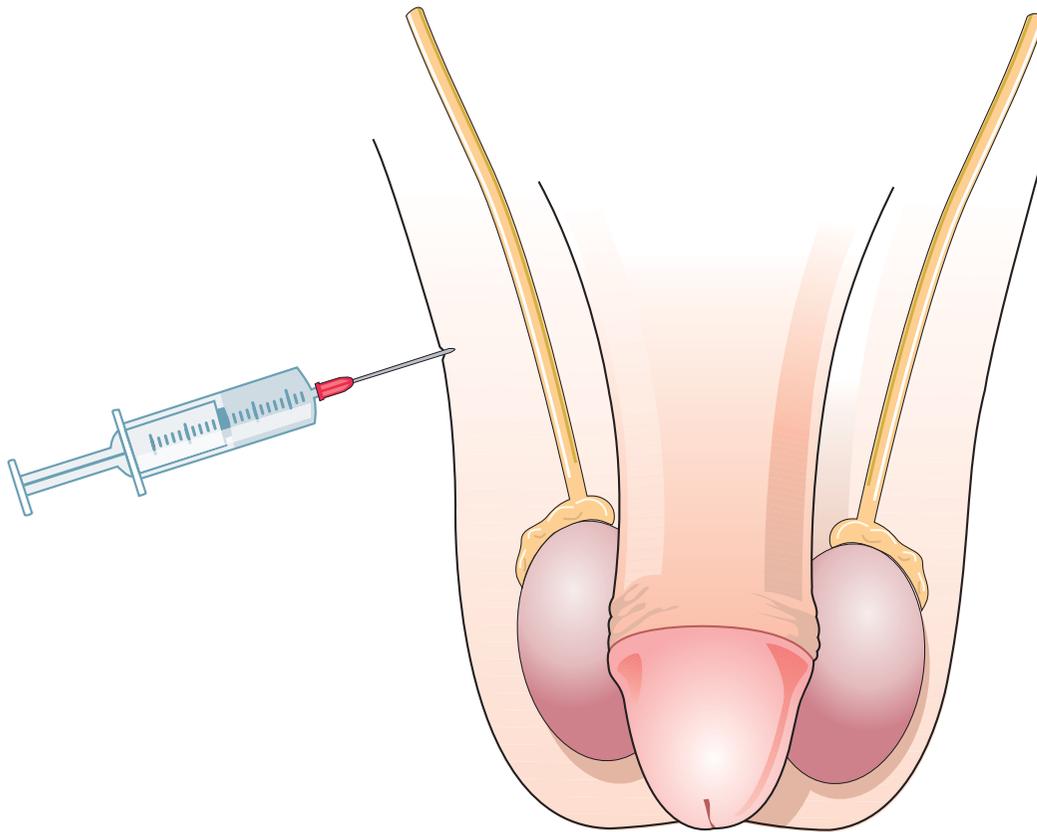

Vasektomie in 6 Schritten

1. Lokale Anästhesie (auf Wunsch auch Vollnarkose)
- 2. Durch einen kleinen Schnitt in den Hodensack wird der Samenleiter freigelegt**
3. Der Samenleiter wird durchtrennt und ein Stück entfernt
4. Die Samenleiterenden werden verödet
5. Samenleiter werden abgebunden
6. Samenleiterenden werden in unterschiedlichen Schichten vernäht

Vasektomie erfolgreich abgeschlossen



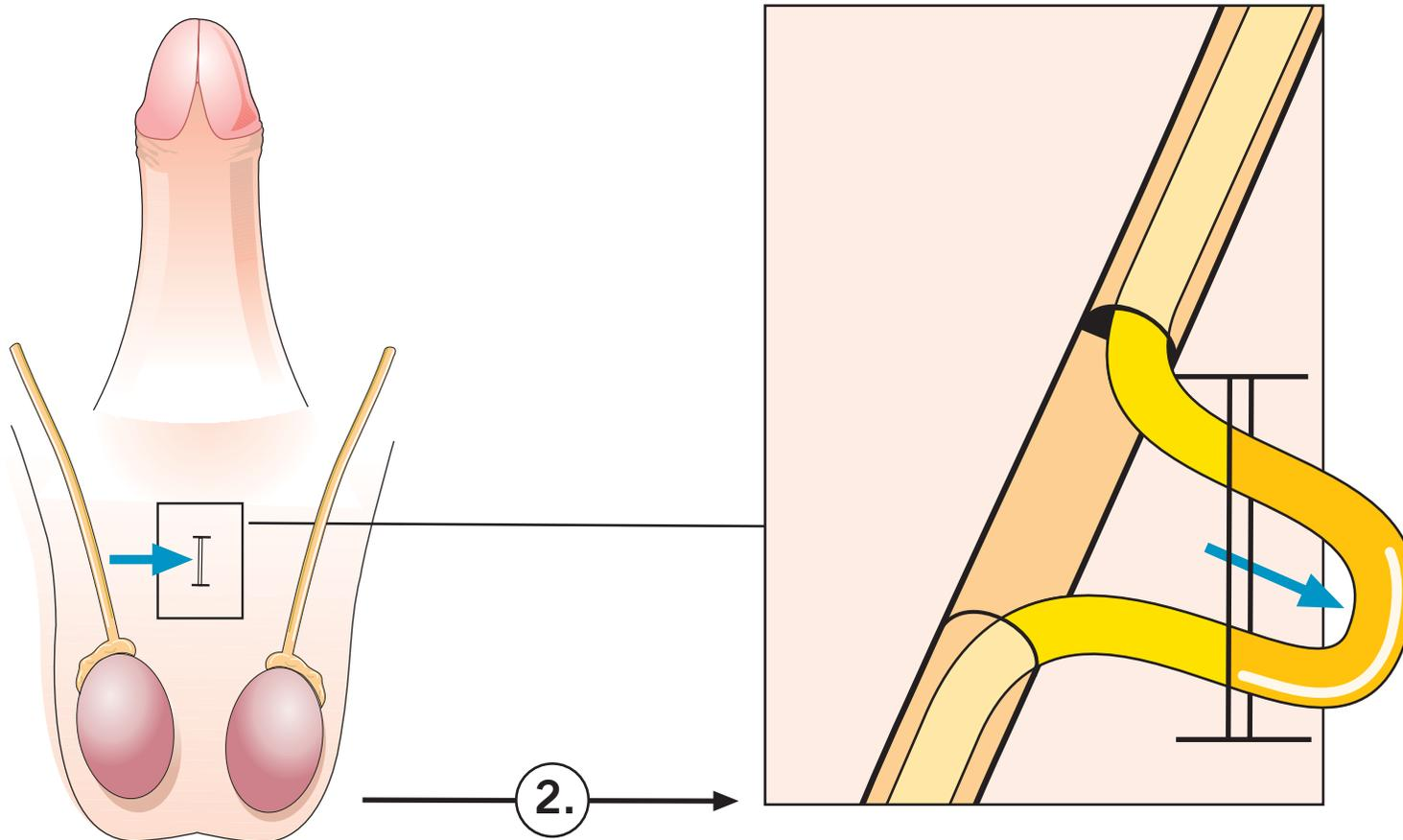

Vasektomie in 6 Schritten

1. Lokale Anästhesie (auf Wunsch auch Vollnarkose)
2. Durch einen kleinen Schnitt in den Hodensack wird der Samenleiter freigelegt
- 3. Der Samenleiter wird durchtrennt und ein Stück entfernt**
4. Die Samenleiterenden werden verödet
5. Samenleiter werden abgebunden
6. Samenleiterenden werden in unterschiedlichen Schichten vernäht

Vasektomie erfolgreich abgeschlossen

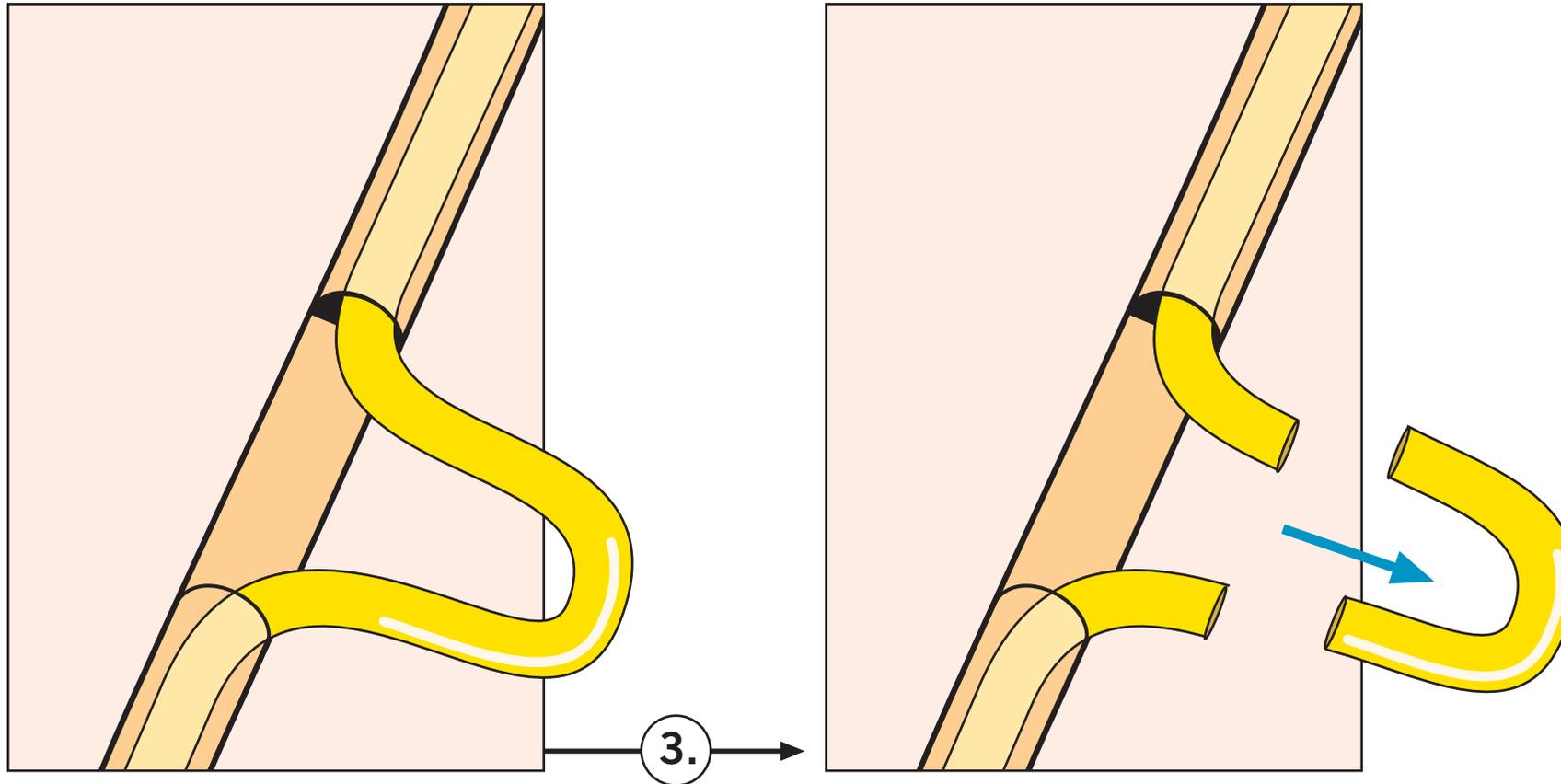

zurück zur Anatomie ◀

Vasektomie in 6 Schritten

1. Lokale Anästhesie (auf Wunsch auch Vollnarkose)
2. Durch einen kleinen Schnitt in den Hodensack wird der Samenleiter freigelegt
3. Der Samenleiter wird durchtrennt und ein Stück entfernt
- 4. Die Samenleiterenden werden verödet**
5. Samenleiter werden abgebunden
6. Samenleiterenden werden in unterschiedlichen Schichten vernäht

Vasektomie erfolgreich abgeschlossen



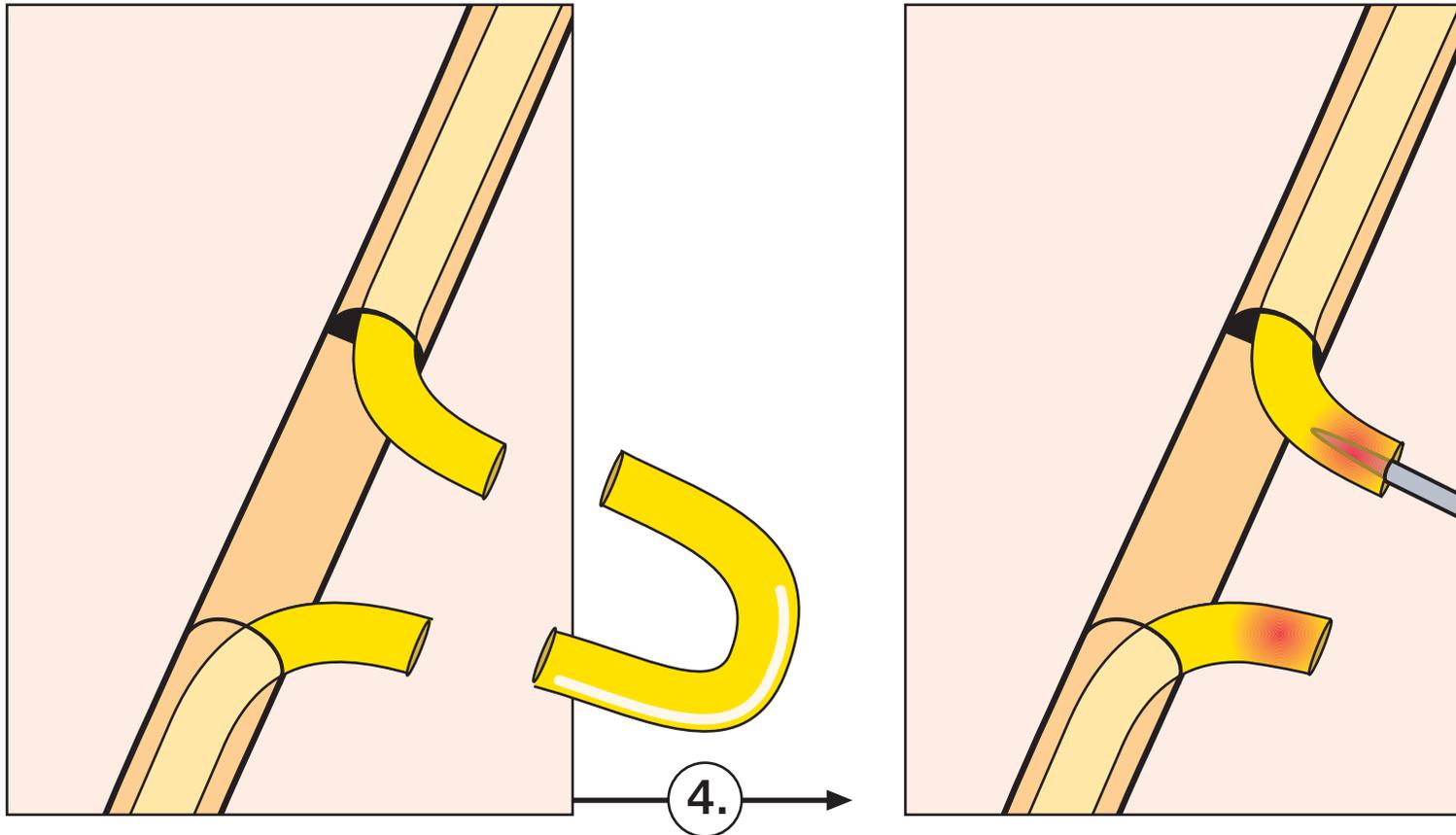

Vasektomie in 6 Schritten

1. Lokale Anästhesie (auf Wunsch auch Vollnarkose)
 2. Durch einen kleinen Schnitt in den Hodensack wird der Samenleiter freigelegt
 3. Der Samenleiter wird durchtrennt und ein Stück entfernt
 4. Die Samenleiterenden werden verödet
 - 5. Samenleiter werden abgebunden**
 6. Samenleiterenden werden in unterschiedlichen Schichten vernäht
- Vasektomie erfolgreich abgeschlossen



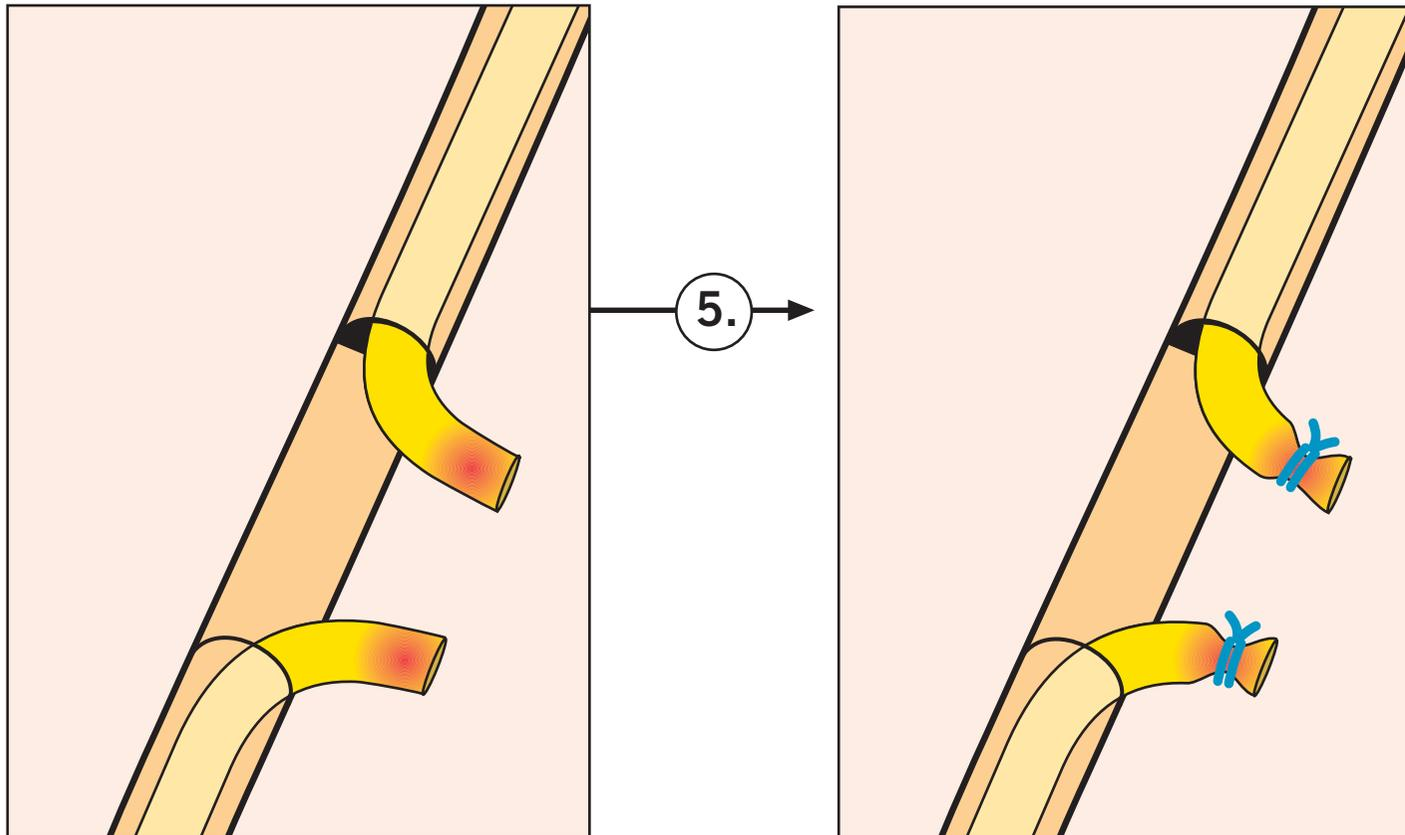

Vasektomie in 6 Schritten

1. Lokale Anästhesie (auf Wunsch auch Vollnarkose)
2. Durch einen kleinen Schnitt in den Hodensack wird der Samenleiter freigelegt
3. Der Samenleiter wird durchtrennt und ein Stück entfernt
4. Die Samenleiterenden werden verödet
5. Samenleiter werden abgebunden
- 6. Samenleiterenden werden in unterschiedlichen Schichten vernäht**

Vasektomie erfolgreich abgeschlossen



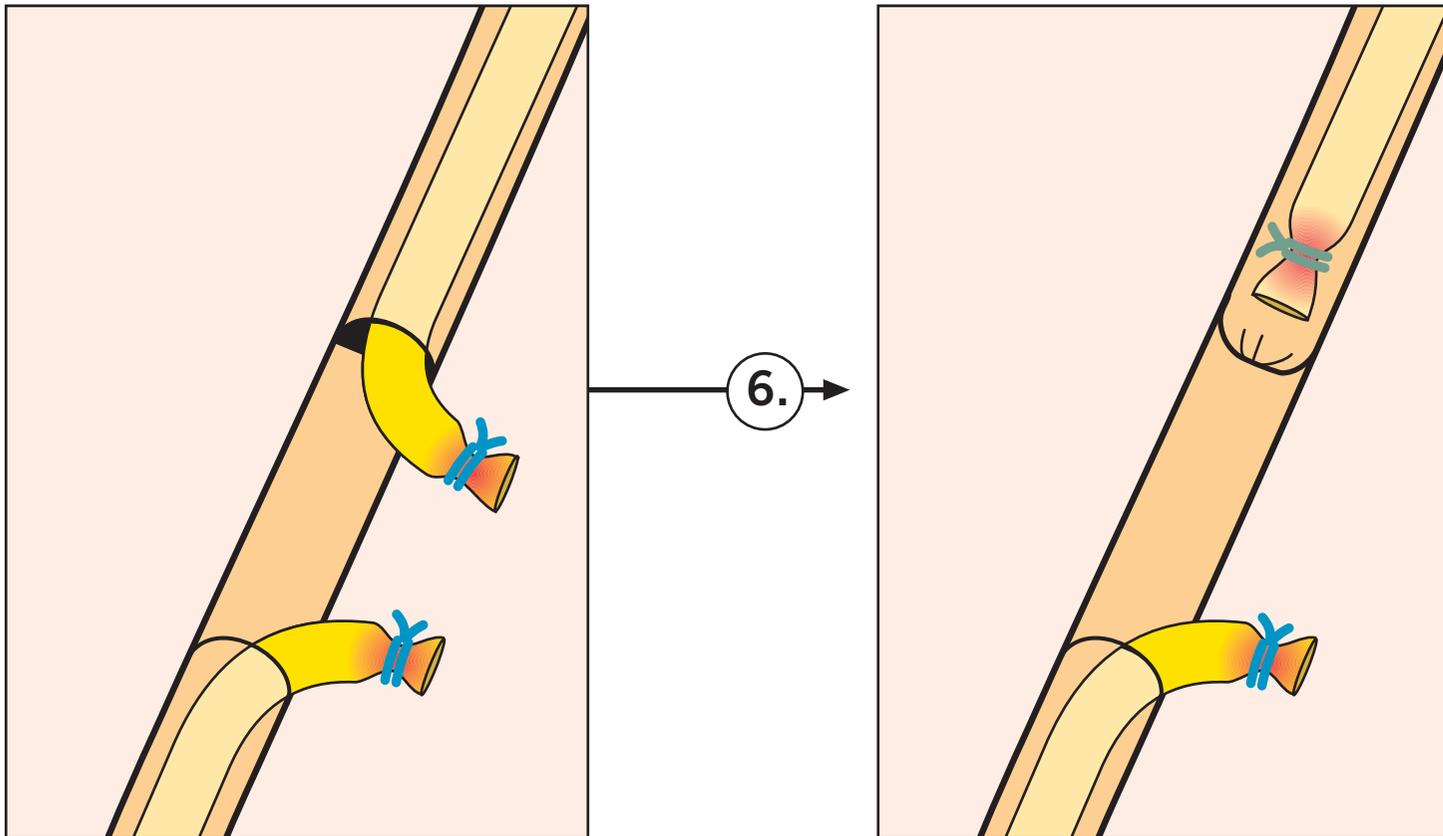

Erfolgreiche Vasektomie



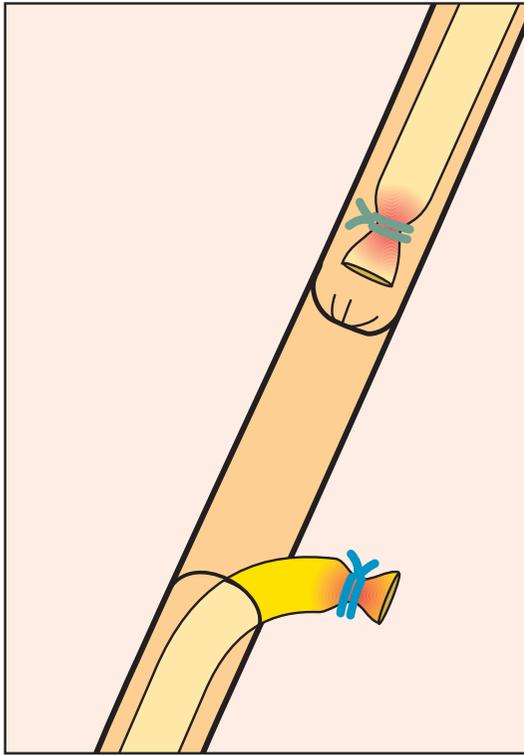

1. Lokale Anästhesie (auf Wunsch auch Vollnarkose)
2. Durch einen kleinen Schnitt in den Hodensack wird der Samenleiter freigelegt
3. Der Samenleiter wird durchtrennt und ein Stück entfernt
4. Die Samenleiterenden werden verödet
5. Samenleiter werden abgebunden
6. Samenleiterenden werden in unterschiedlichen Schichten vernäht



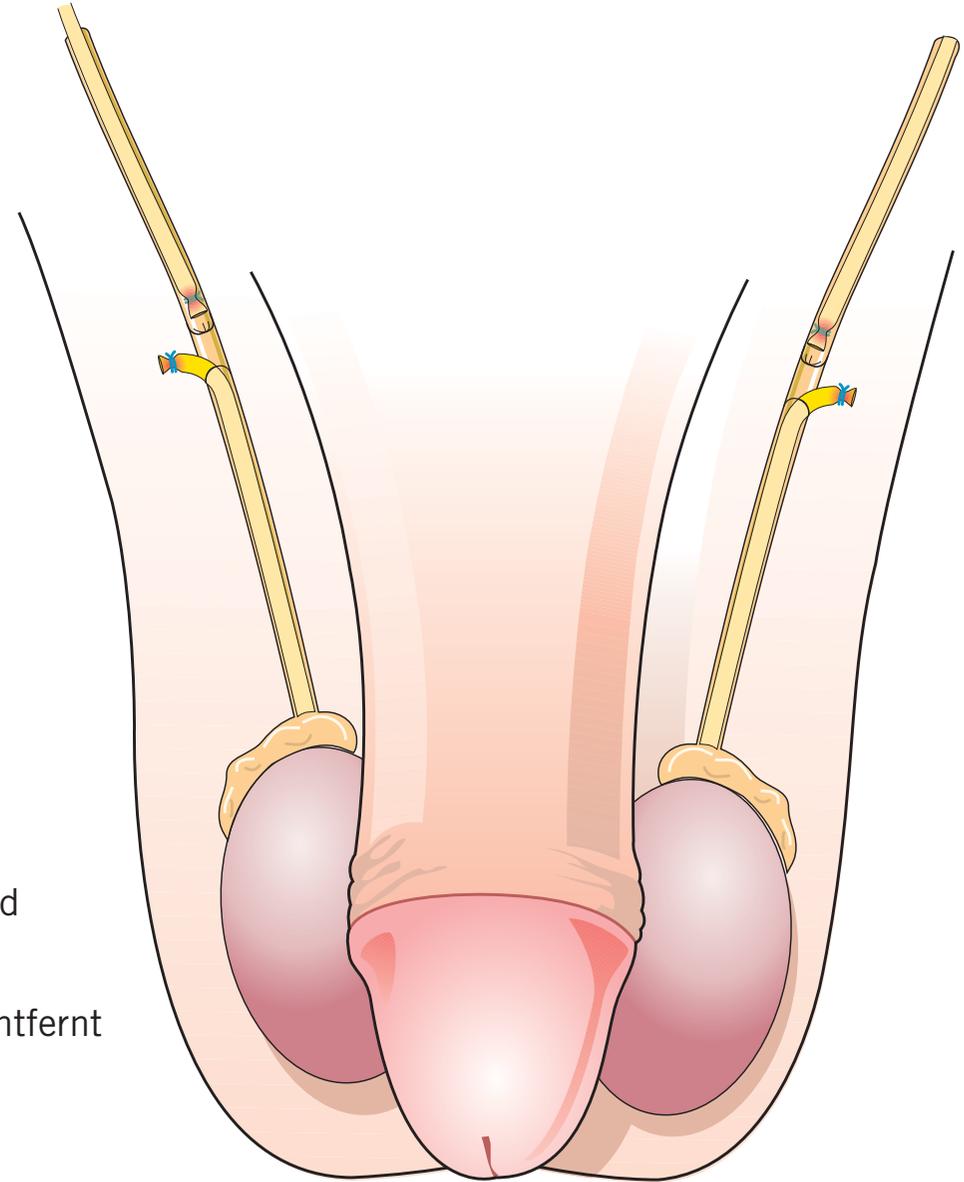

Vasektomie erfolgreich abgeschlossen

zurück zur Anatomie

